



عمل موفقیت آمیز تومور بزرگ متاستاتیک در پرییتال سمت چپ مغز

جراحی موفقیت آمیز تومور بزرگ متاستاتیک در پرییتال سمت چپ مغز بیمار 56 ساله توسط پزشک محترم جراح مغزو اعصاب جناب آقای دکتر مهدی معروف در بیمارستان سینا مراغه

جراحی موفقیت آمیز تومور بزرگ متاستاتیک در پرییتال سمت چپ مغز بیمار 56 ساله توسط پزشک محترم جراح مغزو اعصاب جناب آقای دکتر مهدی معروف در بیمارستان سینا مراغه

بیمار آقای 56 ساله ای که با فلجی سمت راست بدن به اورژانس بیمارستان مراجعه کرده بودند در سرویس آقای دکتر معروف بستری ومورد عمل جراحی برداشتن تومور بزرگ متاستاتیک در پرییتال سمت چپ قرار گرفتند حال عمومی بیمار خوب می باشد وفعلا در بخش ICU این مرکز بستری هستند





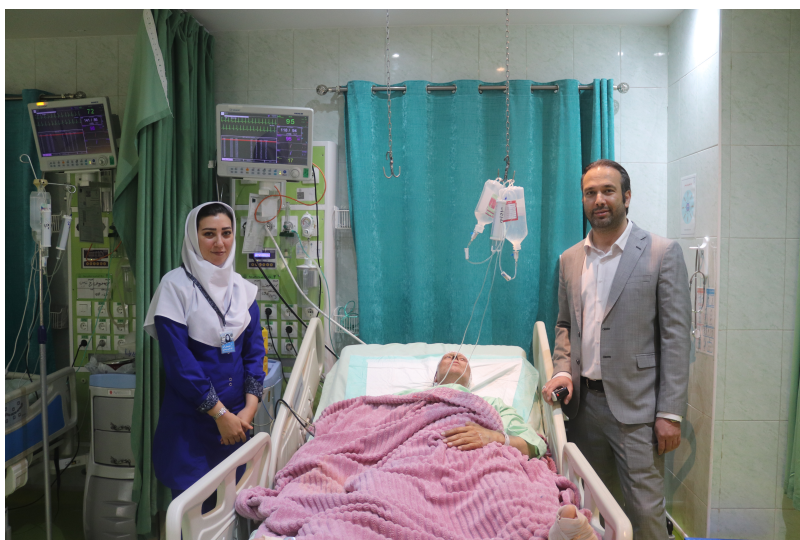

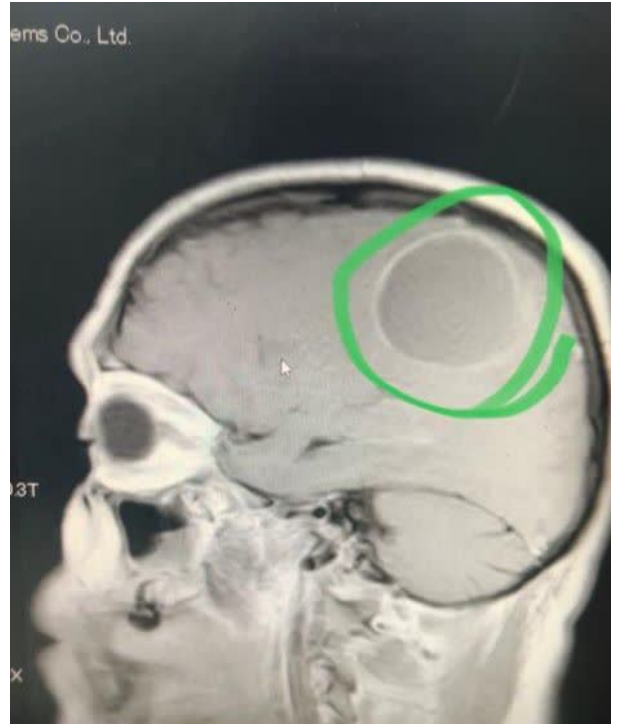

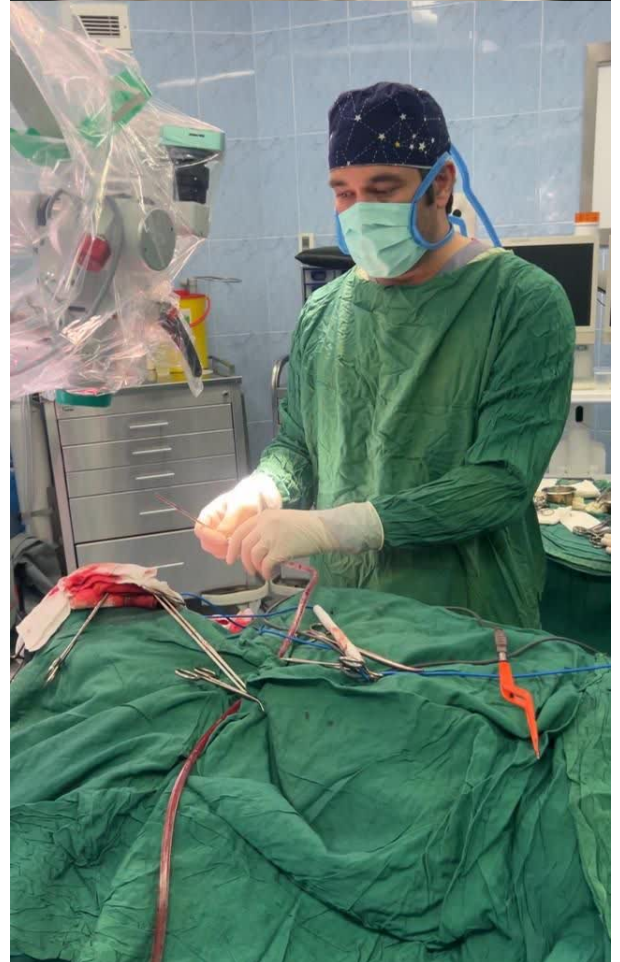

روابط عمومی مرکز آموزشی درمانی سینا مراغه